

胸部単純X線の経過

胃癌術前up,PA

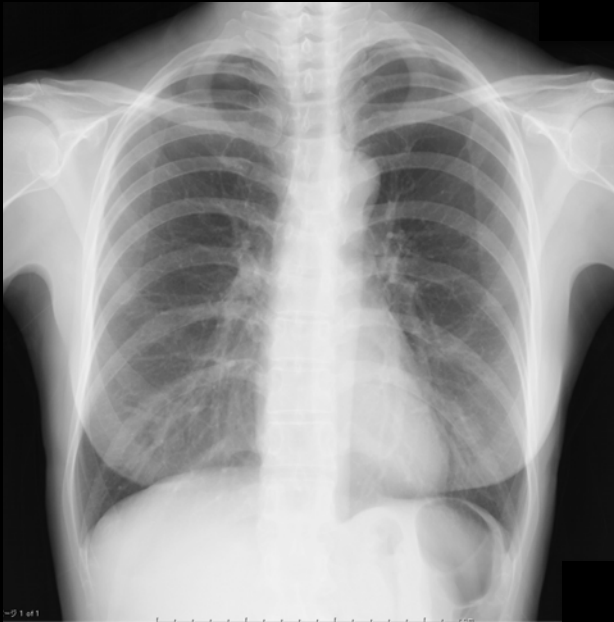

外来受診時 up,PA

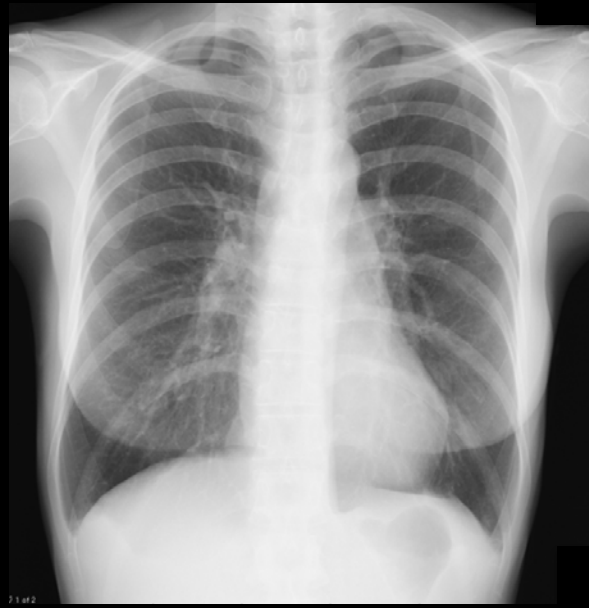

入院2日後 sup,AP

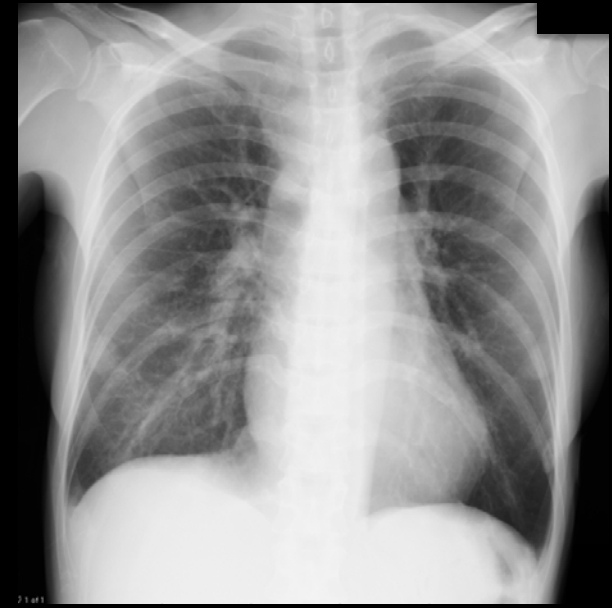

入院時胸部CTの抜粋(左から造影早期・後期縦隔条件、肺条件)

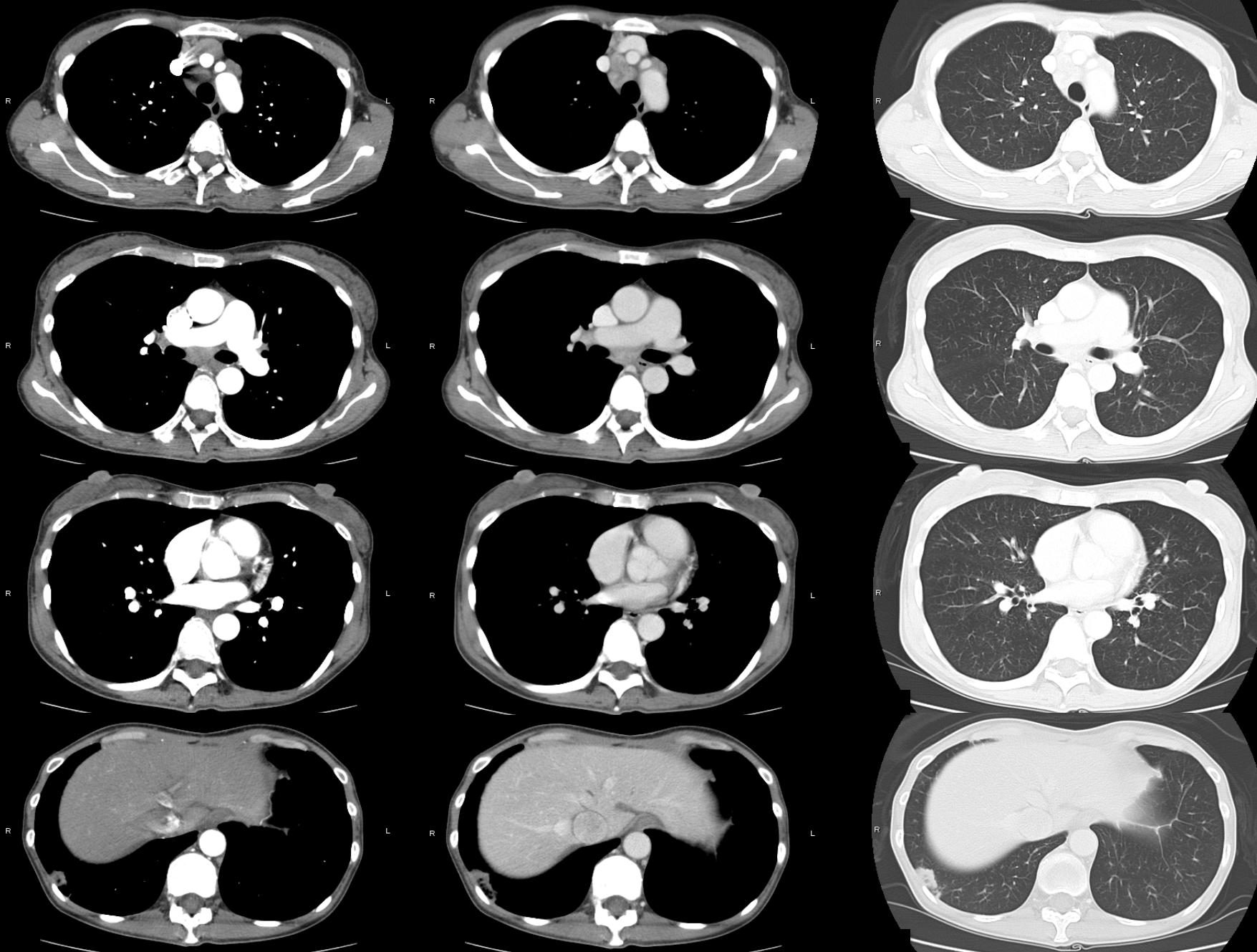

肺底部のCT画像の比較(上段 胃癌術後経過観察腹部CTと下段入院時CT)

