

# 胸部単純写真

R立位



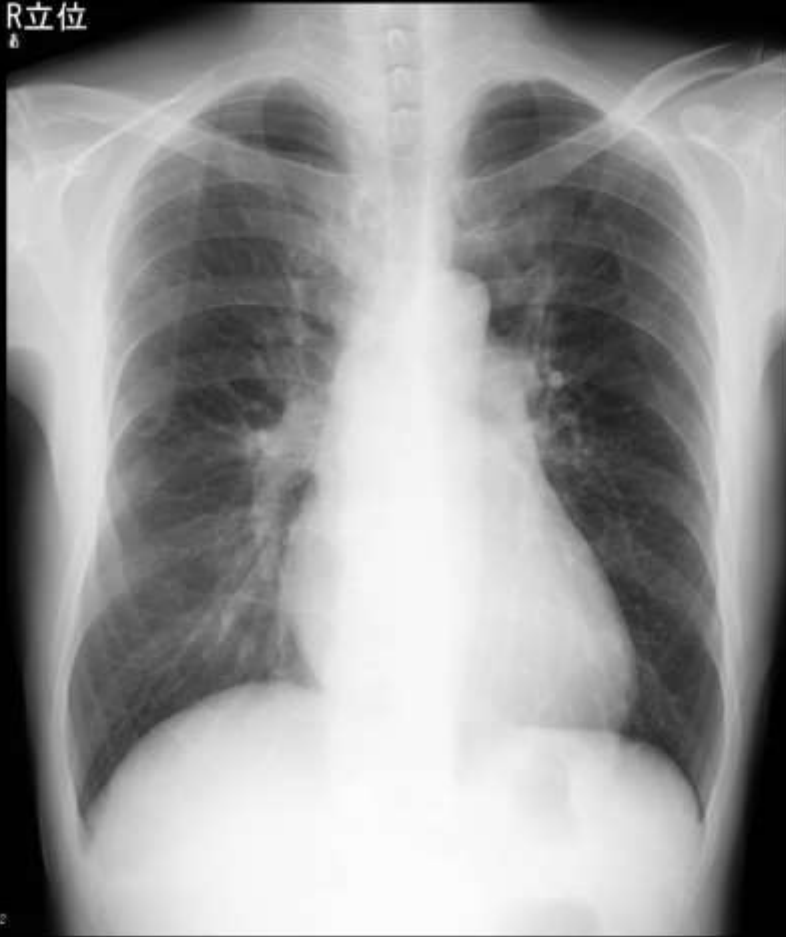

ページ 1 of 2

# CT造影早期相 肺動脈主幹部レベル

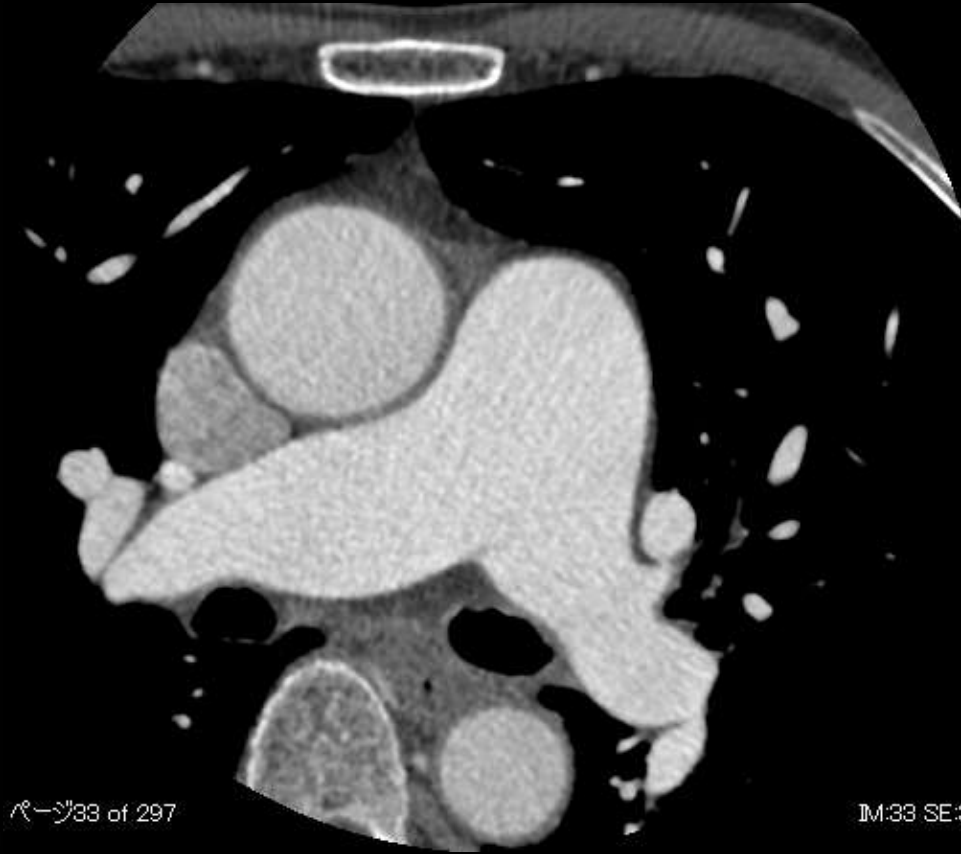

ページ 33 of 297

IM:33 SE:3

# CT造影早期相





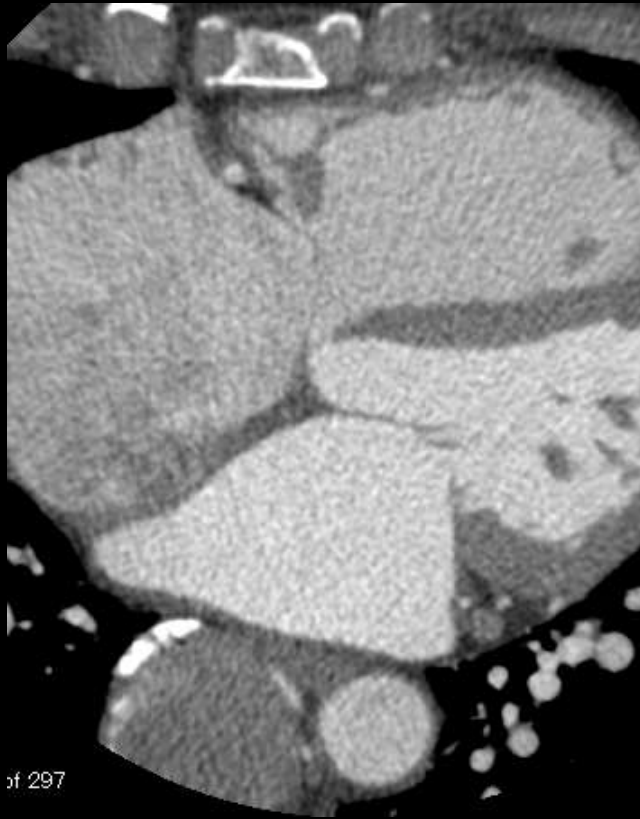

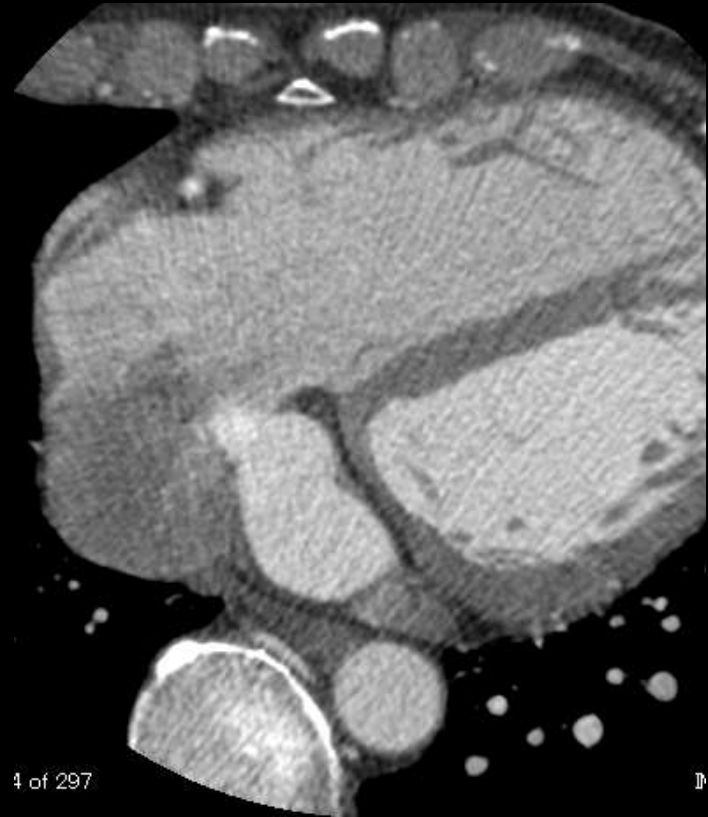

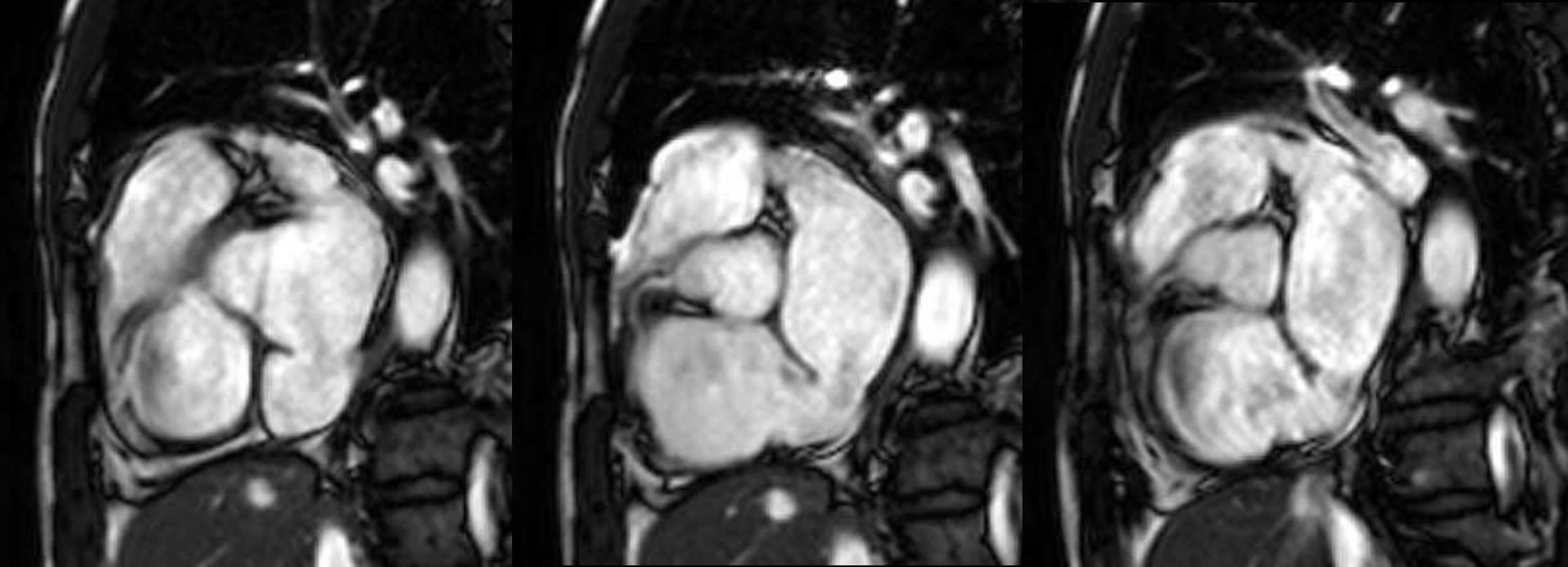

cine MRI 短軸像