【画像所見】

【CT】

単純 axi
造影 axi

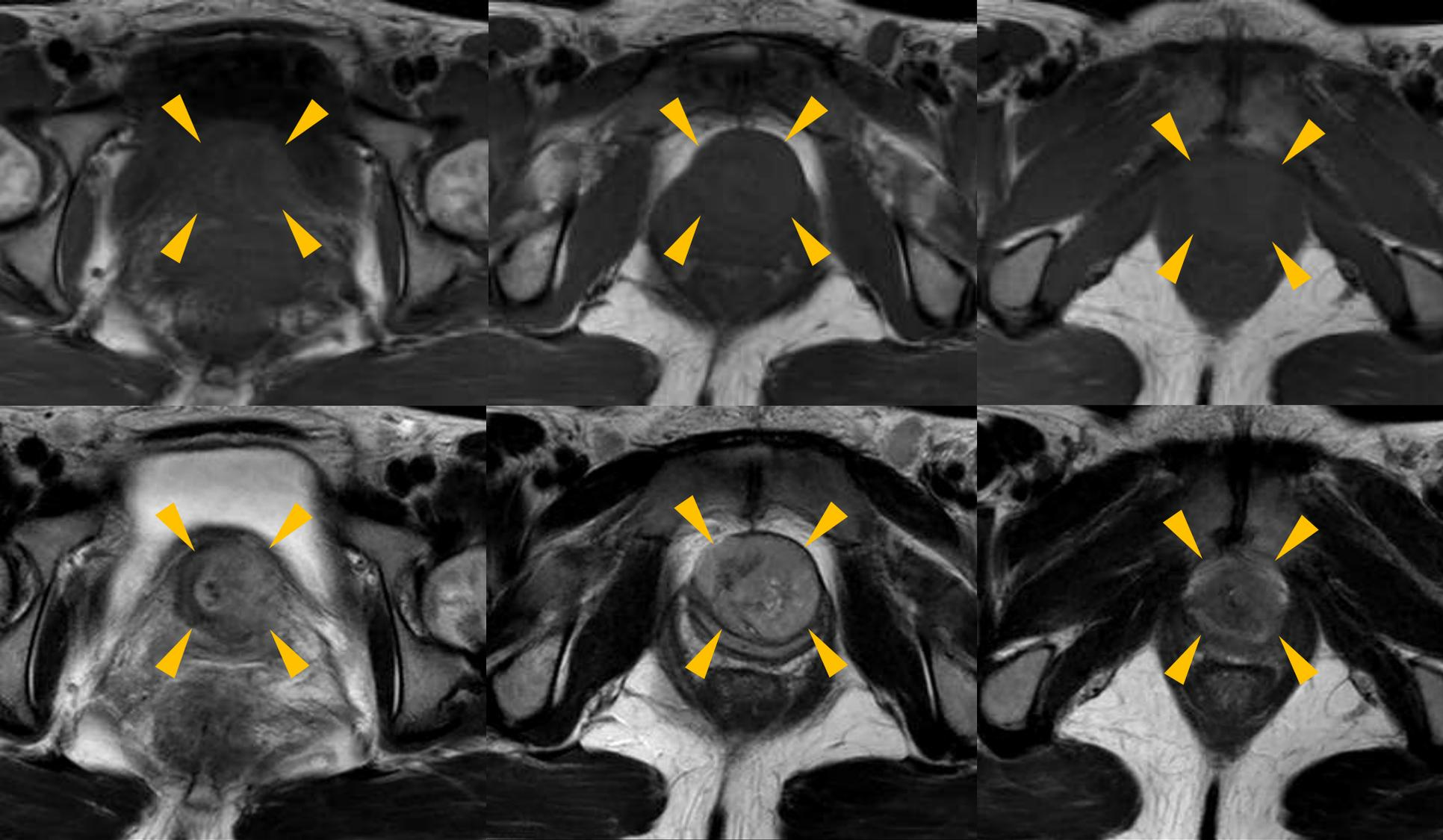

【画像所見】

【MRI】

T1WI axi

T2WI axi



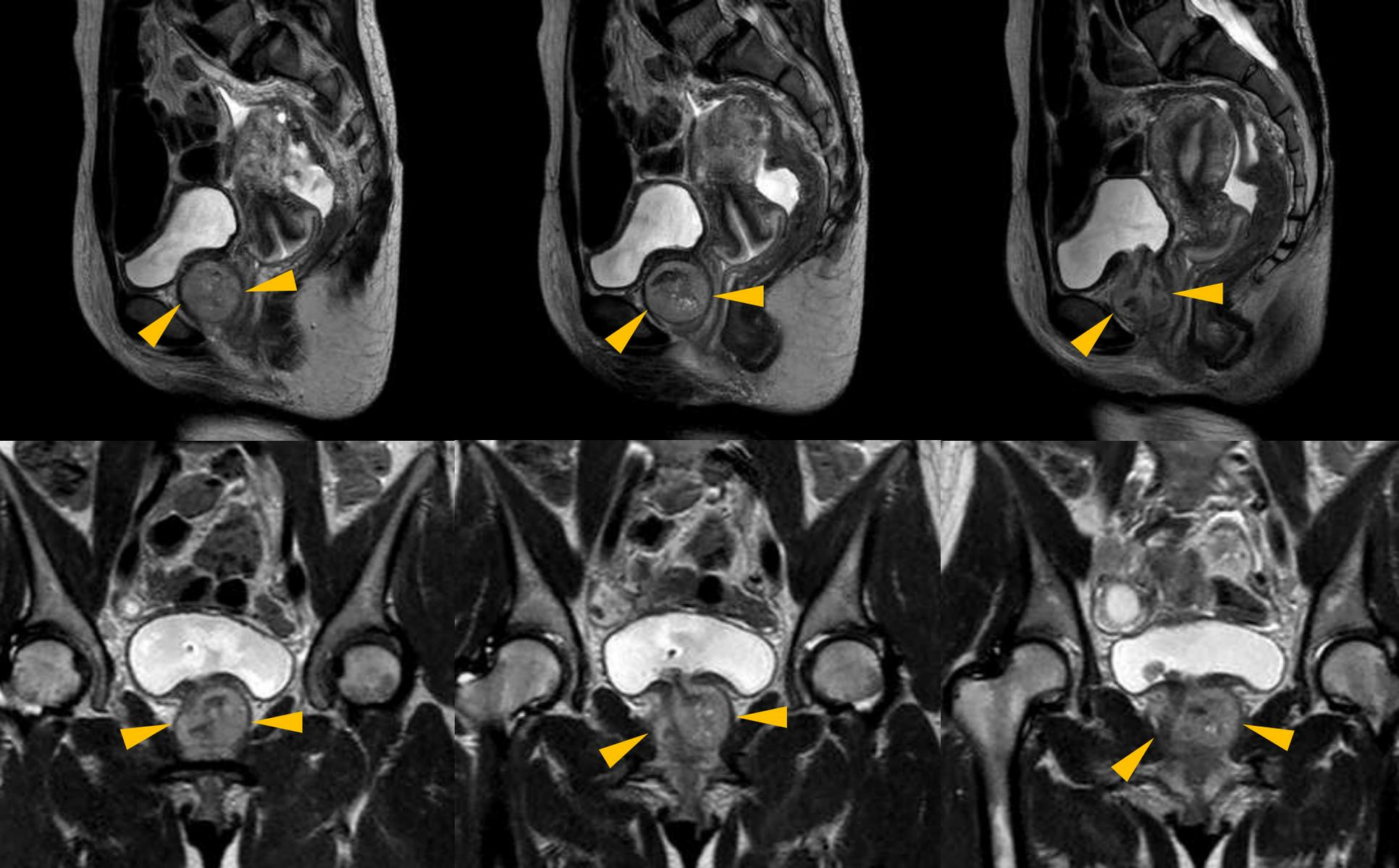

【画像所見】

【MRI】

T2WI sagi
T2WI coro



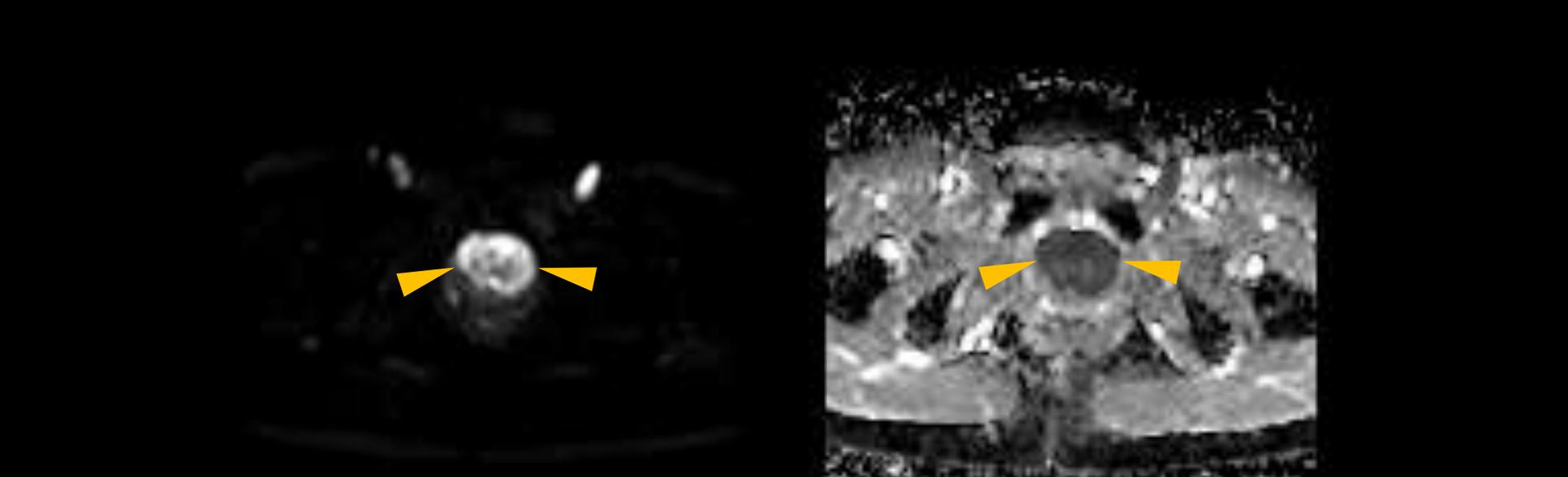

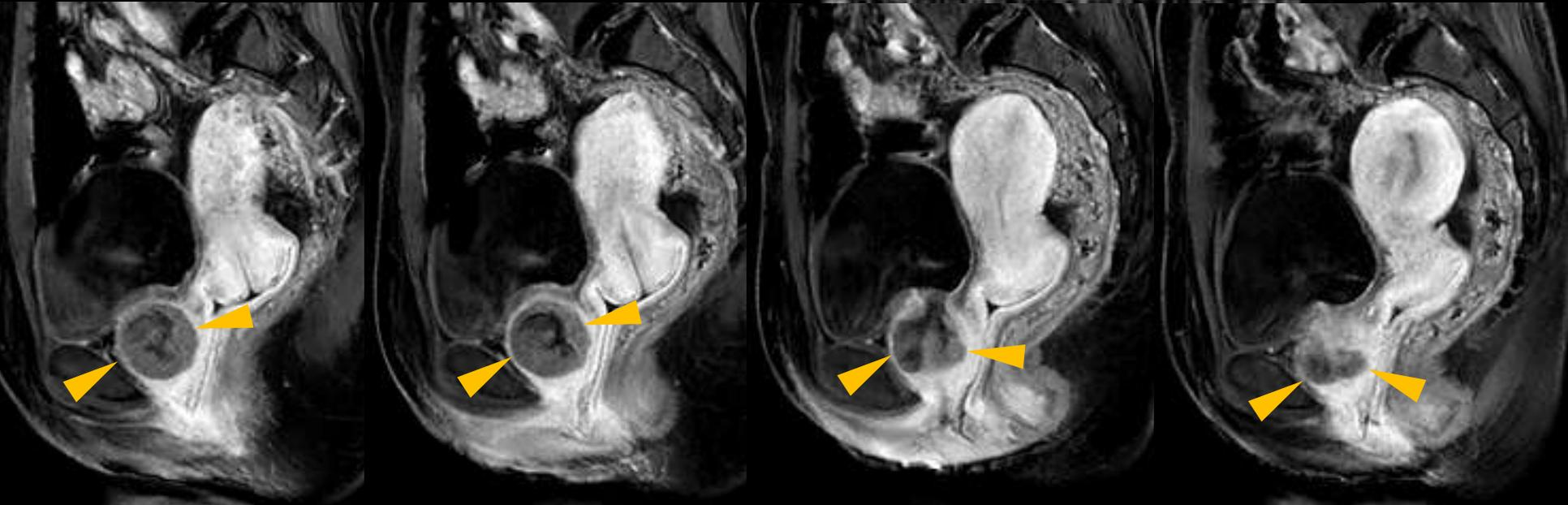

【画像所見】

【MRI】

DWI (b800) / ADC
Fs T1W1 +Gd sagi