

キ一画像

矢状断
軸位断

T1強調画像
T1強調画像

T2強調画像
T2強調画像

造影後T1強調画像
造影後T1強調画像

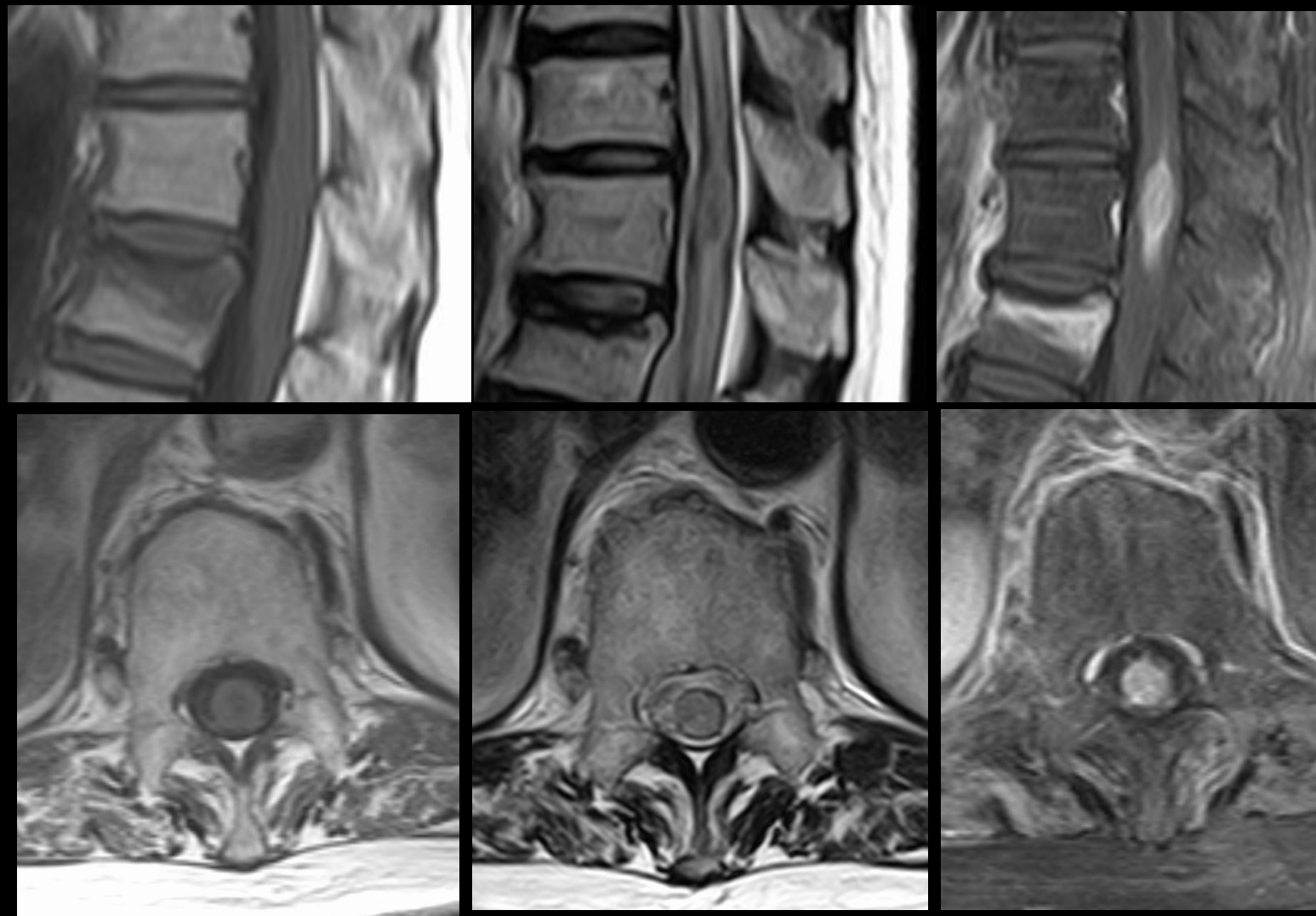

キ一画像



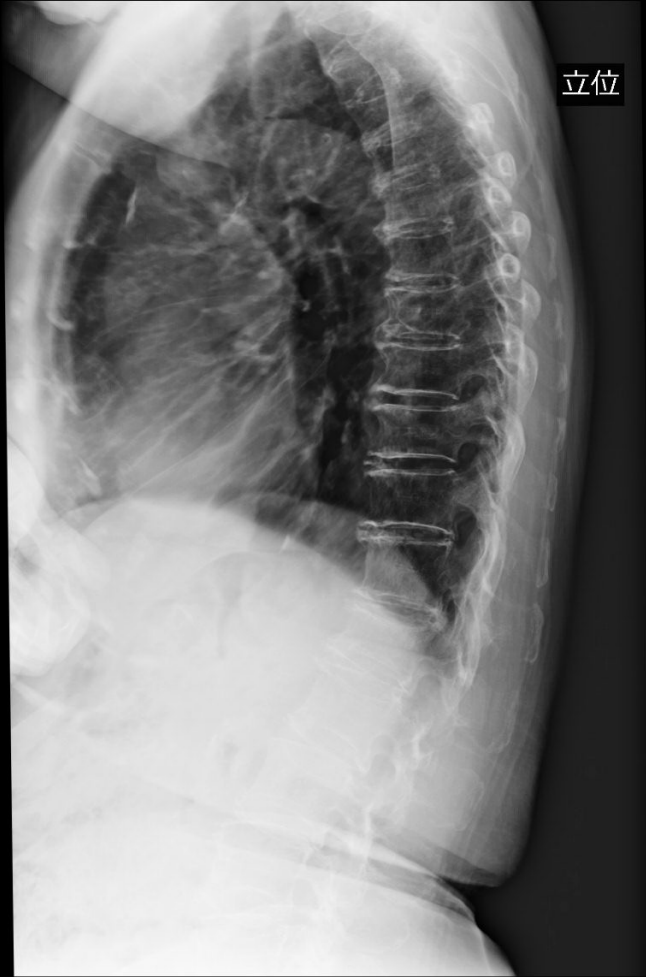

R → L
♂

腰椎単純X線写真



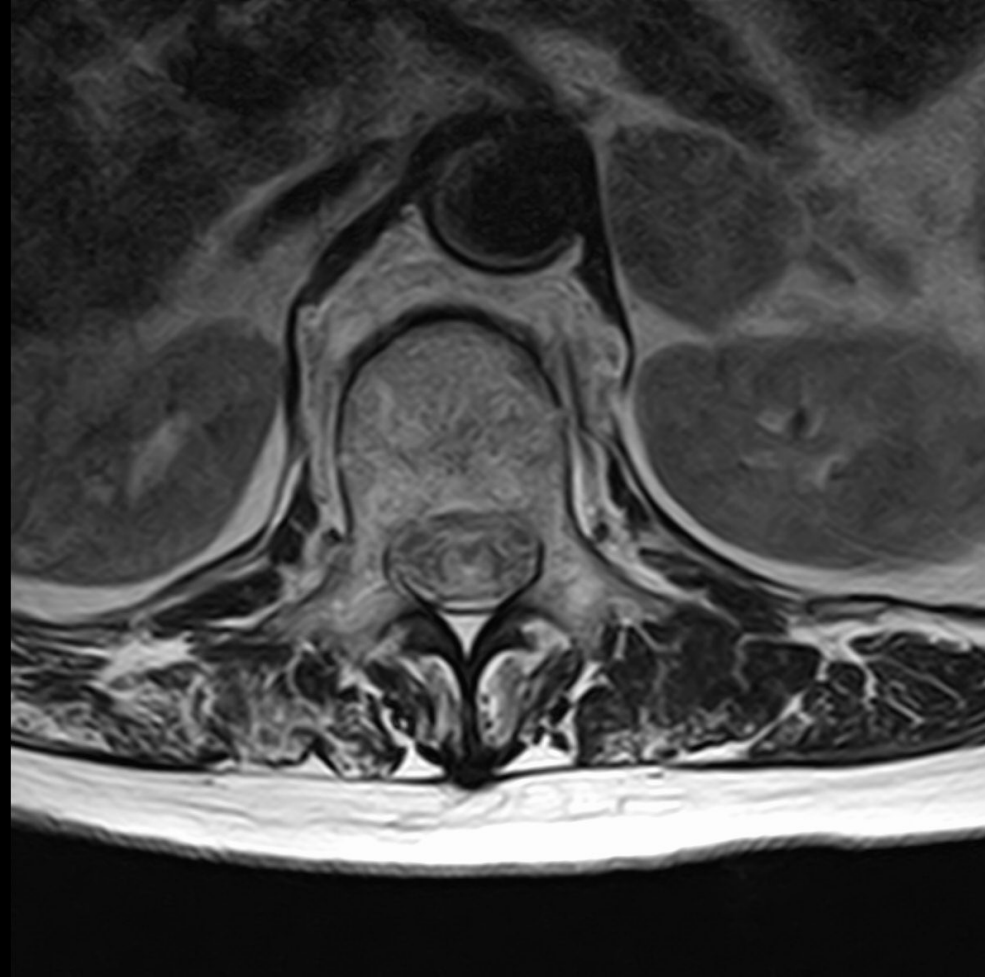

軸位断T2強調画像